





○第十三圖 動靜二血脈幹支連屬並靜血脈之障膜

①動血脈上幹截斷與心連處②動血脈下幹③靜血脈上幹④靜血脈下幹⑤鎖骨下靜血脈⑥腸骨靜血脈⑦緊縛臂使靜血脈起脹⑧緊縛股使靜血脈起脹⑨內行頸動血脈⑩上行腦中為腦動血脈⑪外行頸動血脈⑫外行頸靜血脈⑬上行腦中為側管及鎌狀管⑭外行頸靜血脈⑮脊骨下行動靜幹之中間其支循行肋間此脈無對故名奇靜血脈⑯乳動血脈乳靜血脈乳汁出於乳動血脈⑰小腹痛血脈⑱小腹痛靜血脈⑲循行小腹內諸器及陰具⑳割開胸腹見胸肋骨⑳左肺縱隔膜⑳橫膈血脈兩幹乳糜管

○第十四圖 管腎本位①胸骨②肋骨之軟骨與胸骨連處③肋骨④截開肋骨⑤肋膜被肋之裏面⑥所剝肋膜⑦皮⑧左肺被胸膜膜上肺囊透見⑨縱隔膜⑩橫膈上面⑪橫膜下面⑫靜血脈幹⑬動血脈幹⑭動血脈幹⑮乳糜管

○第十五圖 橫膈全形

①橫膈上面②橫膈腱③動血脈幹乳糜管俱沿脊骨通兩腱間故橫膈無其貫孔④靜血脈幹通孔⑤胃管通孔⑥橫膈靜血脈⑦橫膈動血脈⑧動靜二血脈小者⑨橫膈神經⑩自肋間對來神經支



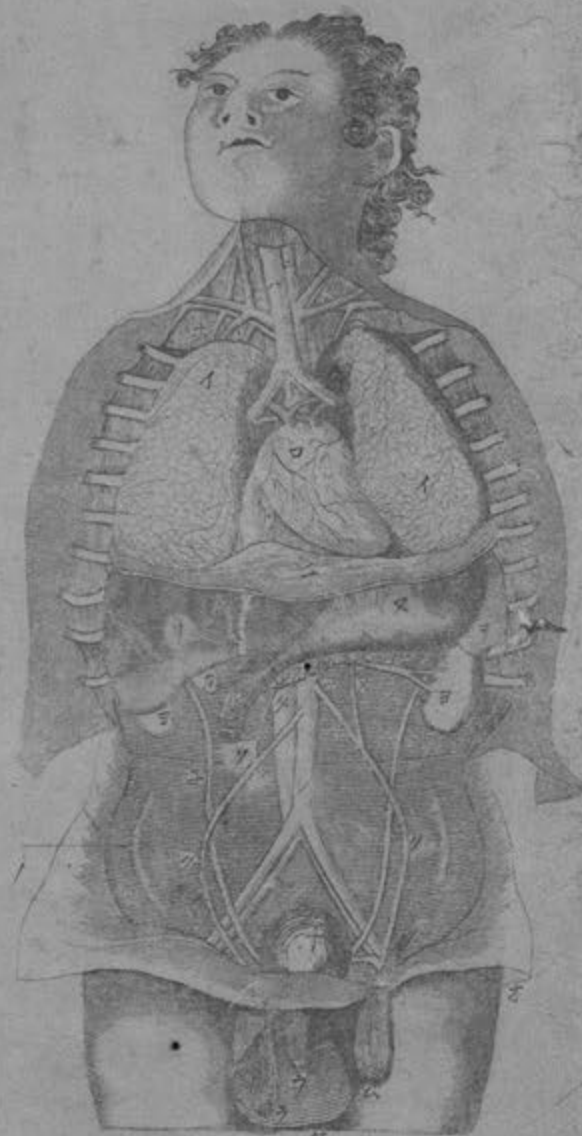

Kitasato Memorial Medical Library

○第十九圖

胃。十二指腸。脾。脾管。總管。連屬。並蟲樣垂。

イ胃

口割開十二指腸

ハ脾

啓展。隱胃下者。見全形。

ニ脾

ホ脾管

ヘ總管

ト肝管

チ膽管

リ膽

又脾管與總管合爲一而入于十二

指腸。推下之見

指腸之管口

ル脾動靜二血脈ヲ盲腸

ヲ結腸。推下之見

脾

カ割開結腸見裏面小腺

ヨ迴腸

○第二十圖

割開迴腸見裏面小腺。割開腹除網膜。腹膜。及前部所被腸。見腸間膜連腸。

イ肝

口胃

ハ脾

三腸間膜啓展之

使易見。乳糜脈起於腸循行。腸間膜血絡亦彌蔓之。

ト迴腸。凡小腸悉連腸間膜。

ホ空腸

チ所剝筋膜

○第二十一圖

乳糜諸道。腸間膜連屬。

イ心

口靜血脈上幹

ハ動血脈下幹

三腎血脈

ホ腸間膜啓展者。

白脈卽乳糜脈。黑脈卽神經。

大小粒狀爲腺。

ヘ血脈

血脈固彌蔓然爲見乳糜脈。只示此一二。

ト小腸

チ乳糜脈之起於腺連于囊者

リ乳糜囊

又乳糜管

ル水脈

ヲ割開左鎖骨下靜血脈

又乳糜管

脈中乳糜管連處之障膜

カ腸間膜腺之最大者

ヲ左鎖骨下靜血

腸間膜腺之最小者。此所圖四腺。大小全與真同。

カ腸間膜腺之最大者

ヲ左鎖骨下靜血

十九



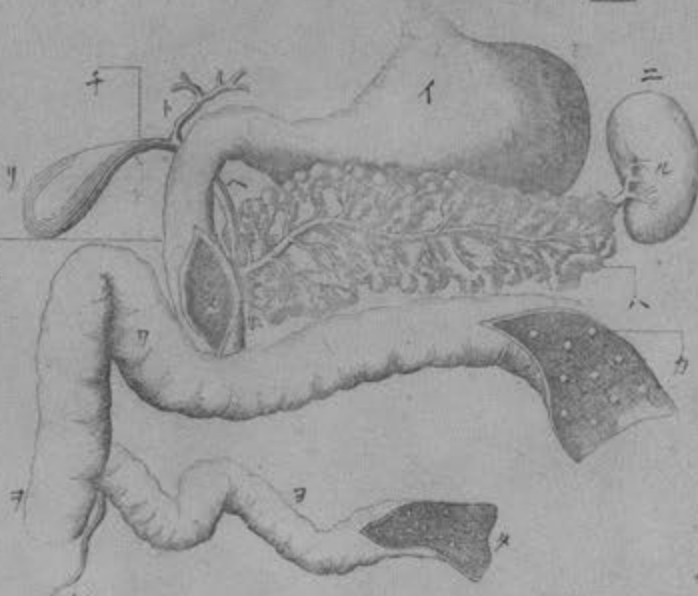

二十



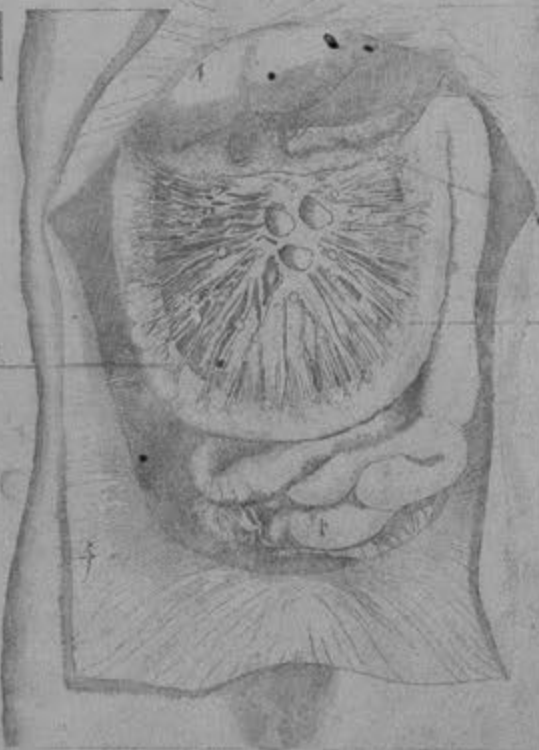

廿一



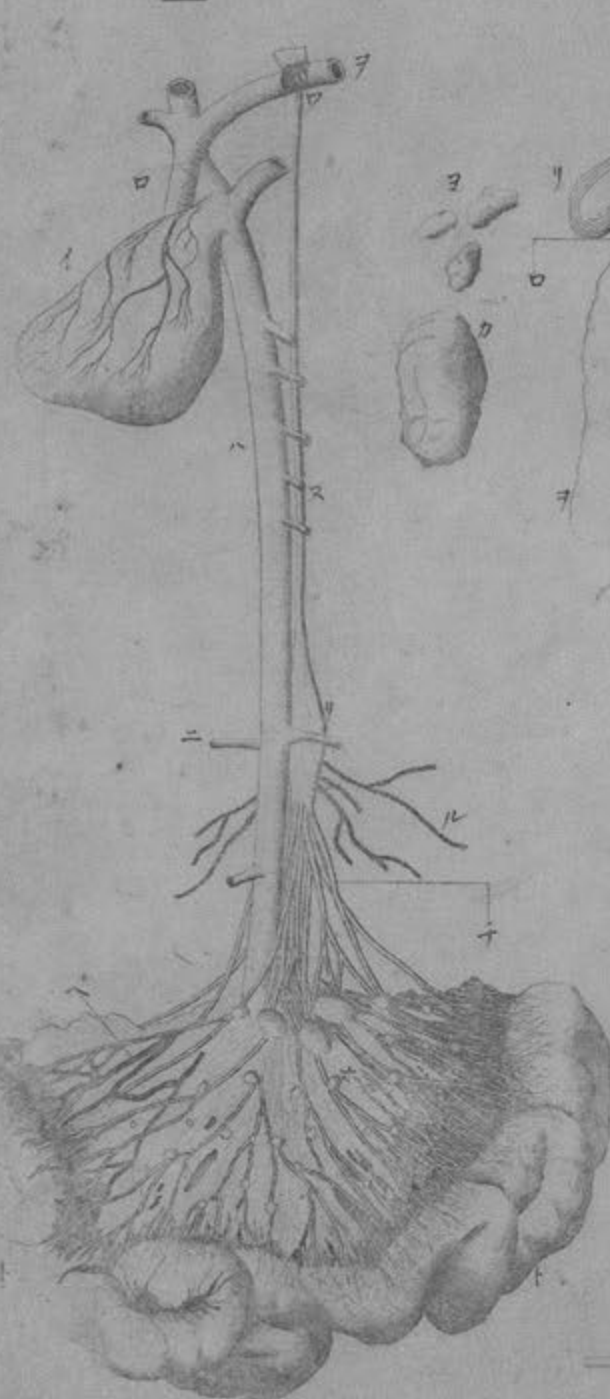

○第二十二圖 截斷腸間膜，周圍啓展之。
 一 腸間膜中央平滑，脂肪布滿。
 二 大腸之腸間膜

○第二十三圖 割開腹除前部所被腸，見門脈

一 肝
 二 胃

三 橫膈下面

一 門脈幹上行入于肝
 二 大支起於脾，小支起於胃，脾網膜等

三 門脈支起於腸，腸間膜而蔓延

四 膽懸垂肝中
 五 各藏所起細支

○第二十四圖 脾

一 脾動血脈
 二 脾靜血脈，即門脈支，凡脾之動靜血脈俱

以水鏡注入蠟使之充脹者

三 水脈
 四 脾神經

五 脾之質血絡與小腺錯綜

○第二十五圖 肝前面

一 肝前面凸處

二 所截去肋骨

三 舉肝
 四 著于橫膈及鋒骨而繫

五 橫膈下面
 六 右部
 七 膽底

廿二



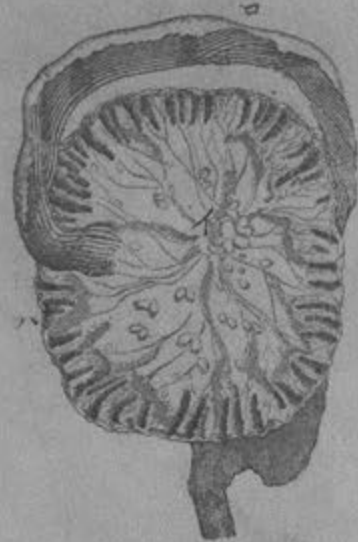

廿三



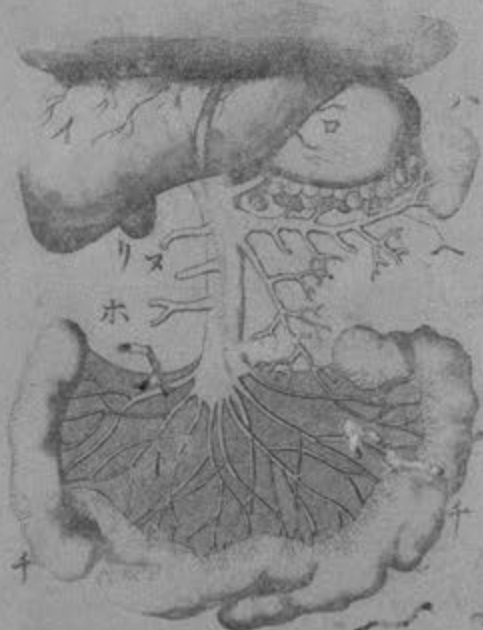

廿四



廿五



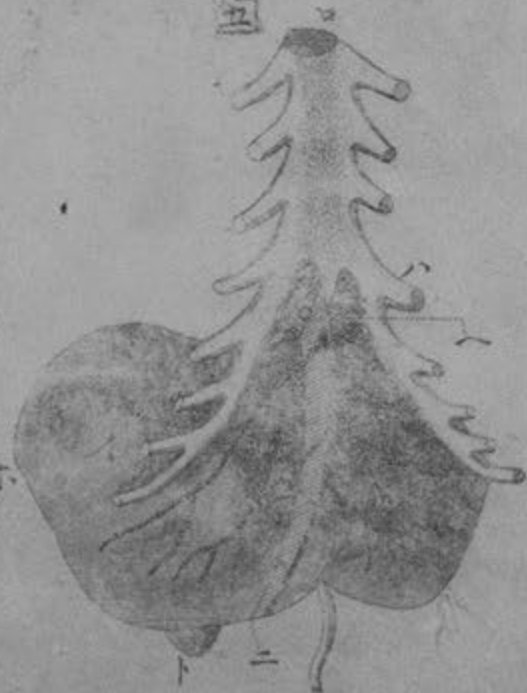

第二十六圖 肝後面四處脫膜者 ①右部 ②左部 ③膽管
 肝管 ④總管 ⑤輸膽管 ⑥門脈 ⑦肝動脈 ⑧神經 ⑨約截靜脈下
 幹著肝處此支蔓延肝 ⑩臍帶連于臍 ⑪切肝見質
 第二十七圖 割開膽管見輸膽管通孔 ①縱割膽管 ②割開肝管
 肝管大支 ③輸膽管入于膽 ④膽中有輸膽管之三孔
 第二十八圖 尿之諸器 並男子陰具連屬 ①右腎被膜者
 ②左腎脫膜者 ③靜脈下幹 ④動脈下幹 ⑤腎腺水脈蔓行于腎靜
 脈 ⑥左右腎動靜脈 ⑦輸尿管 ⑧腎動脈 ⑨一支交于精血脈 ⑩精
 靜血脈加精動血脈 ⑪精動靜血脈合被膜者 ⑫精動靜血脈脫膜者 ⑬精
 靜血脈加精動血脈屈曲錯綜 ⑭膀胱 ⑮攝護 ⑯右舉丸被膜者 ⑰舉丸
 之包膜 ⑱舉丸筋被舉丸 ⑲左舉丸 ⑳上舉丸 ㉑輪精管 ㉒舉丸筋使陰莖
 勃起 ㉓廣尿道筋使尿道廣 ㉔所割莖皮 ㉕尿道 ㉖循莖背靜脈支 ㉗
 神經 ㉘循莖背動脈支 ㉙龜頭
 第二十九圖 割腎見內質及腎盂 ①腎表邊之腺 ②細管叢束
 者 ③腎盂 ④腎盂支分為膜管狀各容細管叢束者 ⑤截斷輸尿管連腎
 盂最巨處 ⑥割腎盂見內空 ⑦第三十圖 割開膀胱前面見尿道精
 道 ⑧膀胱底 ⑨割開膀胱前面 ⑩輸尿管 ⑪膀胱內所有輸尿管通孔
 ⑫所割開膀胱頸 ⑬輸精管 ⑭神經 ⑮精囊吹之使脹者 ⑯雞冠有射精
 管之兩口又傍有攝護之細管口 ⑰割攝護前面開尿道 ⑱尿道



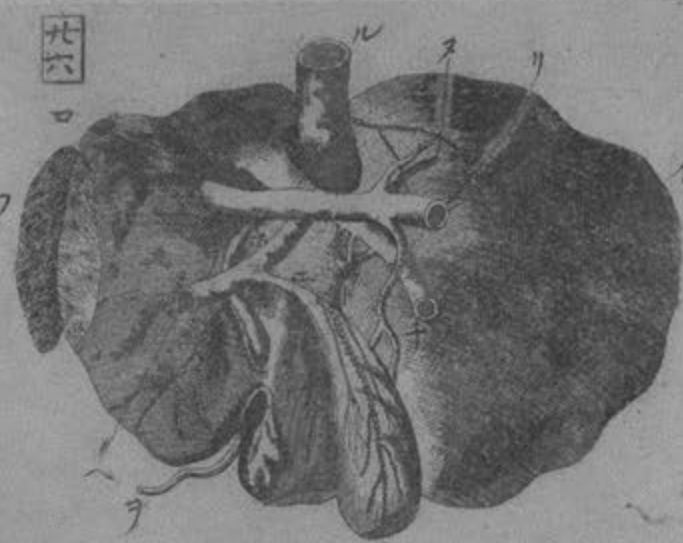

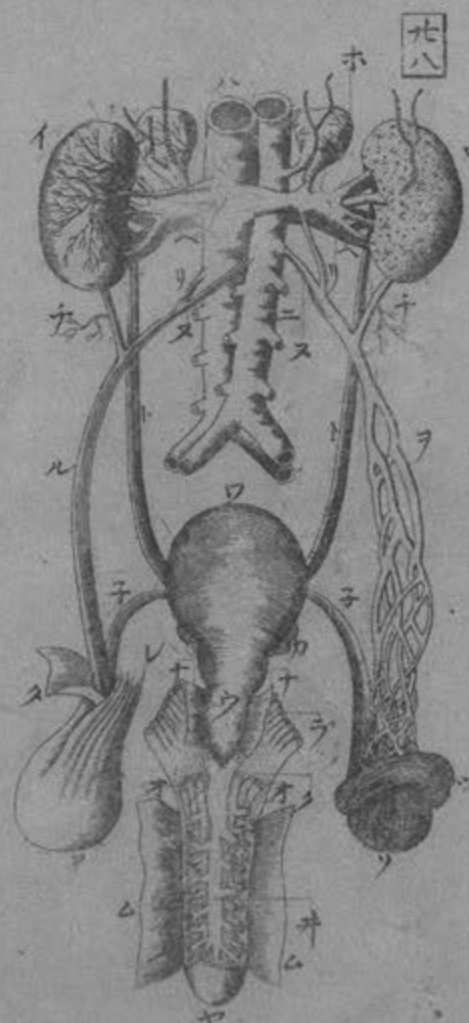

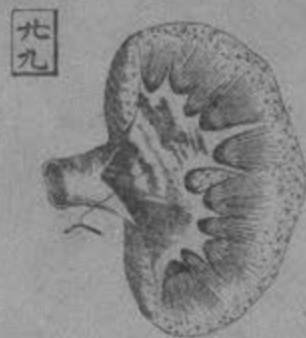

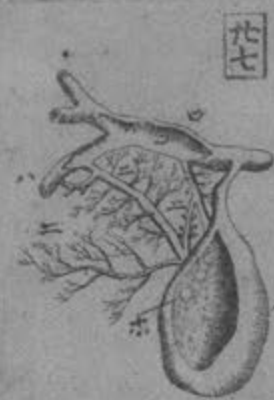

○第三十一圖 膀胱。精囊。攝護。陰莖。連屬之後面

イ 膀胱後面
ロ 輸尿管
ホ 精囊。吹之使脹者
チ 舉莖筋
ニ 廣尿道筋
○第三十二圖 除膀胱見精囊。輸精管。攝護。連屬之前面
イ 輸精管上部。管膜厚而狹小
ロ 輸精管下部。其口在精囊頸內
ホ 精囊。吹之使脹者
ト 尿道
ニ 射精管。兩口在雞冠
又 血脈行于精囊者
○第三十三圖 剖截精囊見內質
イ 精囊內。隔膜區分
○第三十四圖 脫睪丸膜見上睪。睪丸。精血脈。輸精管又橫截睪丸
見細管

イ 細血絡。彌蔓睪丸
ニ 輸精管。結管末使精充脹上睪
ホ 所剥睪丸包膜
ト 細管輻湊于中央。爲上睪根

ハ 輸精管
ニ 攝護後面
ト 動血脈
○輸精管。攝護。連屬之前面
ニ 所連著精囊之膜
ハ 割開攝護前面。見尿道
ト 割護細管口
○副行輸精管之血脈。細支亦蔓延

ロ 上睪。精充脹者
ハ 精血脈
ホ 橫截睪丸。見細管疊屈爲橙壤狀
ト 細管疊屈狀
ニ 細管出包膜。爲上睪根



第三十五圖 婦人陰具連屬

① 動血脈下幹 ② 靜血脈下幹 ③ 左腎靜血脈 ④ 右腎靜血脈
 ⑤ 左腎動血脈 ⑥ 右腎動血脈 ⑦ 左精靜血脈 ⑧ 右精靜血脈
 ⑨ 左精動血脈 ⑩ 右精動血脈 ⑪ 腸骨動血脈 ⑫ 腸骨靜血脈
 ⑬ 腸骨動血脈外支 ⑭ 腸骨靜血脈外支 ⑮ 子宮 ⑯ 精血脈
 ⑰ 行子宮膀胱腔之靜血脈 ⑱ 行子宮膀胱腔之動血脈
 ⑲ 喇叭管本位 ⑳ 絲剪 ㉑ 膀胱 ㉒ 輸尿管 ㉓ 延孔 ㉔ 尿道口 ㉕ 陰門

第三十六圖 縱割卵巢見卵

① 縱割卵巢 ② 卵 ③ 卵大小不同 ④ 卵進出之痕 ⑤ 截斷卵巢韌帶此

第三十七圖 縱割腔後面見皺襞及子宮口

① 子宮底 ② 子宮頸 ③ 截喇叭管 ④ 血脈 ⑤ 割開腔
 ⑥ 子宮口 ⑦ 腔內皺襞 ⑧ 皺襞間小腺散布 ⑨ 尿道口

第三十八圖 剖開子宮見內空及子宮口此所圖子宮其大全與真同

① 子宮之質 ② 內空 ③ 喇叭管截口 ④ 插入筋條見其通內空 ⑤ 子宮內下部之小腺 ⑥ 子宮頸其質橫形纖維以收閉子宮口 ⑦ 子宮口斜形纖維 ⑧ 子宮頸內此自子宮內通于腔之路 ⑨ 割開腔 ⑩ 所剖子宮頸皮



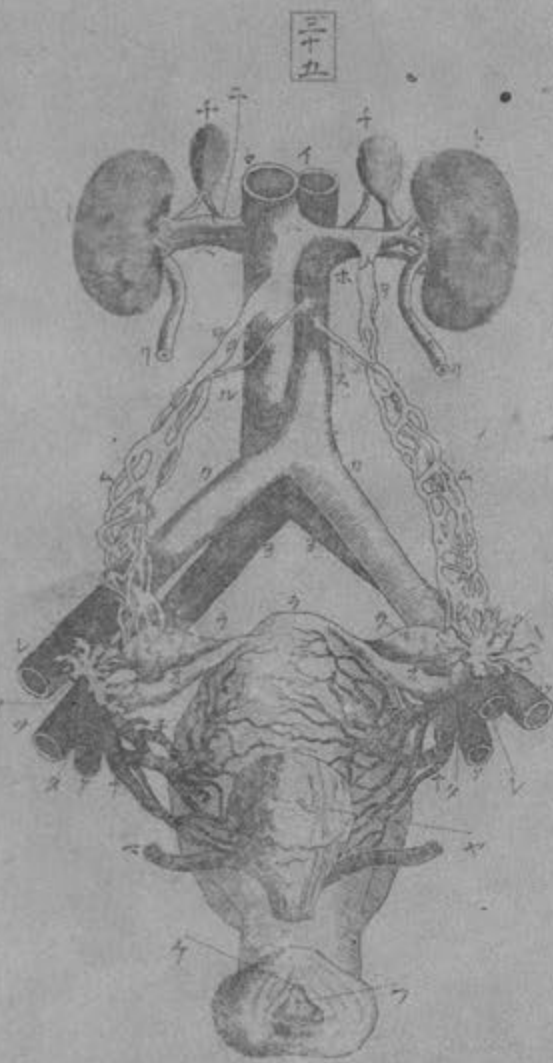

三十九



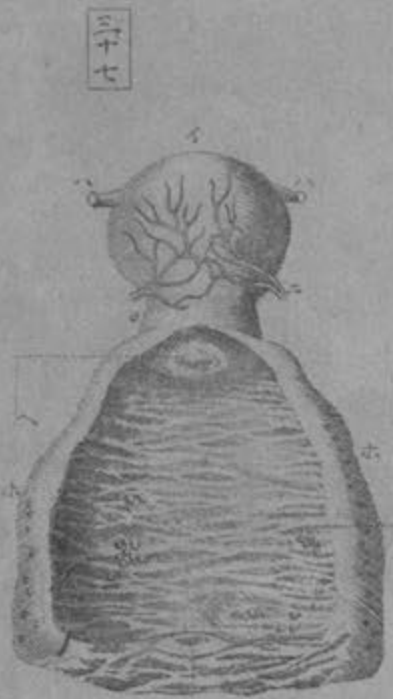

三十七



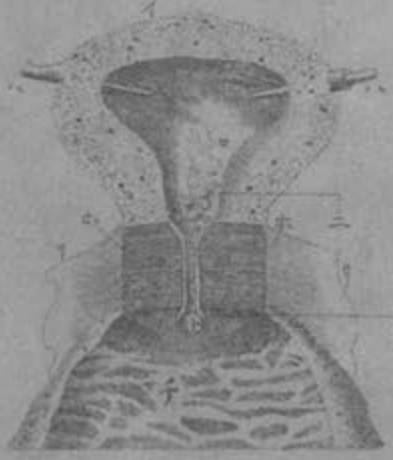

三十八



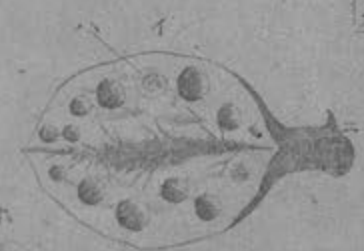

三十六

第三十九圖 割開腹見皮膜
 筋(一)外腹膜。割開小腹以上見網膜(二)外腹膜。小腹以下未割處。腸透見
 于小腹。部半。割之。網膜。脂肪。散布。血絡。蔓延。此膜上有四。韌帶。二。自
 腸骨。動。血。脈。行。腸。間。出。于。膀胱。兩。側。連。于。臍。一。自。肝。連。于。臍。一。自。膀胱。連
 于。臍。其。自。肝。連。于。臍。者。在。胎。兒。之。時。謂。之。臍。靜。血。脈。從。臍。連。于。胞。衣。為。臍
 帶。受。母。血。於。胞。衣。入。兒。臍。輸。于。肝。以。致。新。血。于。胎。兒。也。其。自。腸。骨。動。血。脈
 連。于。臍。者。在。胎。兒。之。時。謂。之。臍。動。血。脈。從。臍。連。于。胞。衣。為。臍。帶。受。胎。血。於
 腸。骨。動。血。脈。出。兒。臍。還。于。胞。衣。以。復。舊。血。于。母。體。也。其。自。膀胱。連。于。臍。者
 在。胎。兒。之。時。謂。之。臍。尿。道。從。臍。連。于。胞。衣。為。臍。帶。受。胎。尿。於。膀胱。出。兒。臍
 輸。于。胞。衣。凡。此。臍。帶。合。為。一。而。各。為。其。用。及。胎。兒。既。生。無。復。須。臍。帶。以。故
 四。脈。道。皆。萎。縮。變。為。韌。帶。又。肝。胃。結。腸。透。見。網。膜。上。陰。莖。附。割。開
 陰。囊。力。抽。出。畢。九。○第四十圖 顯微鏡見表被有微細汗孔及凹紋
 凹紋者。從。皮。紋。被。之。故。為。此。狀。○第四十一圖 顯微鏡見皮凡皮成
 於。微。細。乳。頭。狀。乳。頭。狀。有。二。品。一。神。經。一。狀。小。腺。也。此。二。者。整。列。自。為
 條。理。汗。管。其。質。水。脈。之。纖。維。生。於。乳。頭。狀。二。三。竝。時。之。間。蔓。叢。如。網。其。末
 通。表。被。受。液。於。腺。發。汗。及。蒸。氣。乳。頭。狀。腺。乳。頭。狀。神。經。凡。細。管。蔓。延
 兩。乳。頭。狀。者。即。汗。管。小。毛。生。於。乳。頭。狀。腺。皮。中。細。血。絡。靜。血。脈。支。動。血
 脈。支。○第四十二圖 脫腺膜見腺質及所連諸管。○靜血脈支。○動血
 脈支。○神經。○送輸管。○腺之質。○水脈出於腺者。○水脈入于腺者。



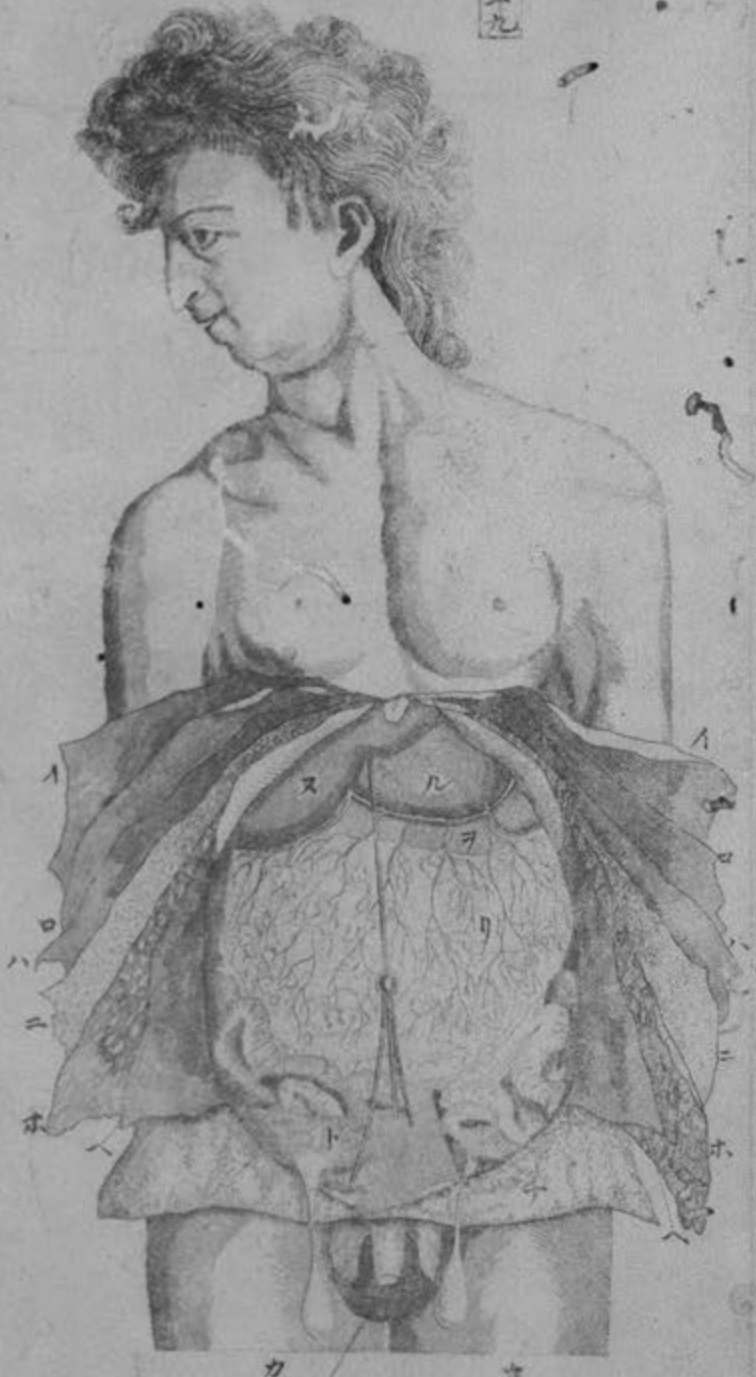

四十

三十九

四十一

四十二

○第四十三圖 脫單筋膜見單纖維
 ①筋首腱 ②筋尾腱
 ③開筋纖維見膜纖維
 ④筋纖維

○第四十四圖 脫複筋膜見複纖維
 ①筋首腱 從筋首被表
 ②筋尾腱入筋中
 ③少截去筋纖維見膜纖維
 ④筋纖維 為兩筋腹

○第四十五圖 脫複筋膜見重複纖維
 ①筋首腱 ②筋尾腱入筋中分而復合
 ③筋纖維 為四筋腹

○第四十六圖 見複筋起張牽急短促則斜形纖維更為橫形
 ①筋首腱 ②筋尾腱
 ③居恒纖維弛緩斜形者緊張為橫形

○第四十七圖 見腓筋牽舉踵
 ①筋首 ②筋腹
 ③筋尾



四十三



四十四



四十五



四十六



四十七

○第四十八圖 全軀諸筋

○第四十九圖 膈臂筋

- イ筋首
- ロ筋腹
- ハ筋尾
- 第五十圖
- イ筋首
- ロ筋腹
- ハ筋尾

○髀髁筋



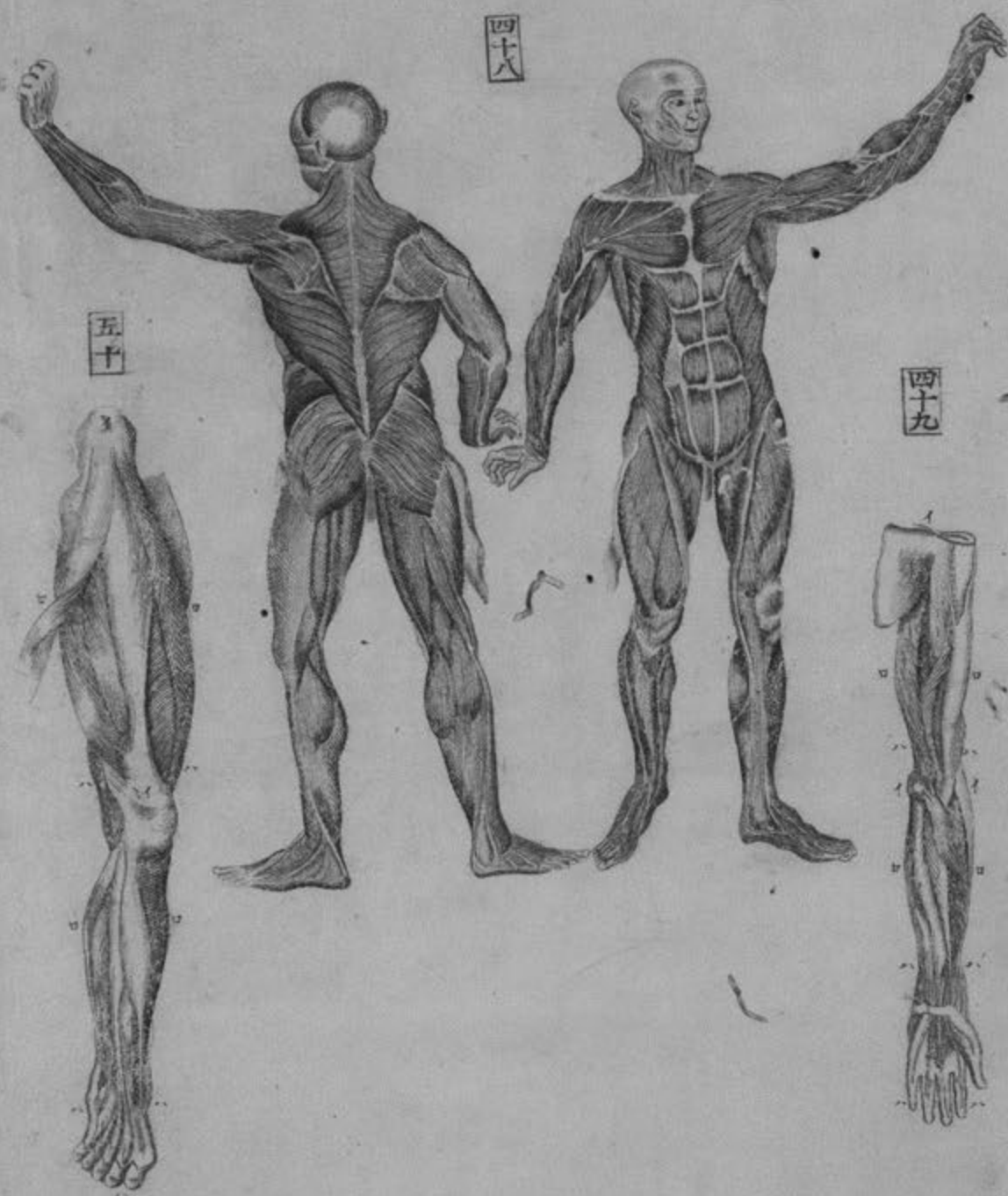

○第五十一圖 全軀骨骸

○第五十二圖 見卵漸成胎

一卵有大小

二可成卵之卵

三至二十五日之胎兒

其造構未備故形貌亦畧

①胞衣

②胎兒

四四十日之胎

諸肢節可畧辨

五二月或二月餘之男胎

其頭大與體不相稱而諸骨未全成

六三月之胎諸骨畧備



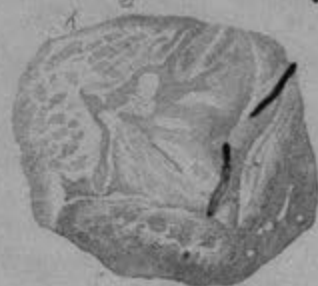

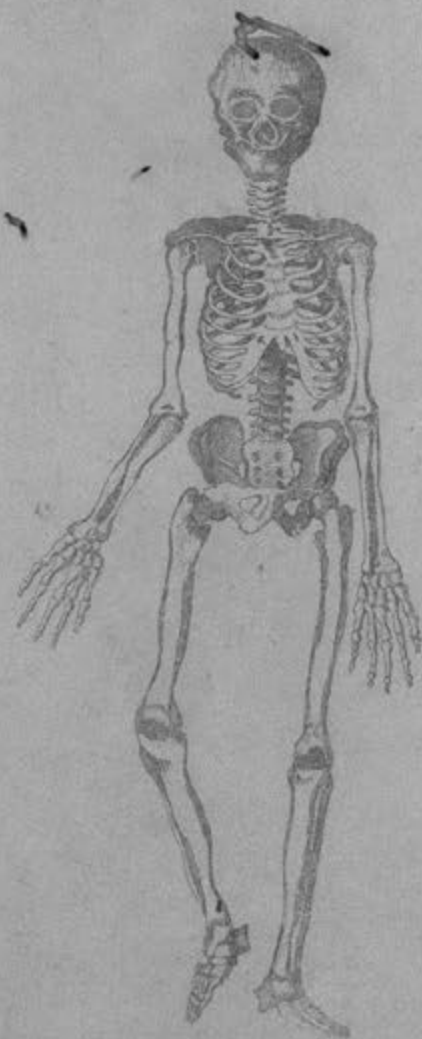

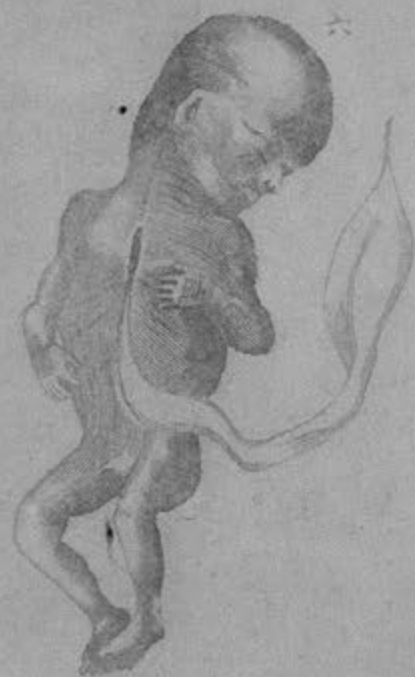

風雲堂藏

西歐堂藏

